

Leichenschau

Differenzialdiagnostik häufiger Befunde

Bearbeitet von
Ulrich Hammer, Andreas Büttner, Michael Tsokos

1. Auflage 2013. Buch. 154 S. Hardcover
ISBN 978 3 7945 2964 3
Format (B x L): 16,5 x 24 cm

[Weitere Fachgebiete > Medizin > Sonstige Medizinische Fachgebiete > Forensik,
Rechtsmedizin, Gerichtsmedizin, Forensische Psychiatrie](#)

Zu [Inhaltsverzeichnis](#)

schnell und portofrei erhältlich bei


DIE FACHBUCHHANDLUNG

Die Online-Fachbuchhandlung beck-shop.de ist spezialisiert auf Fachbücher, insbesondere Recht, Steuern und Wirtschaft. Im Sortiment finden Sie alle Medien (Bücher, Zeitschriften, CDs, eBooks, etc.) aller Verlage. Ergänzt wird das Programm durch Services wie Neuerscheinungsdienst oder Zusammenstellungen von Büchern zu Sonderpreisen. Der Shop führt mehr als 8 Millionen Produkte.



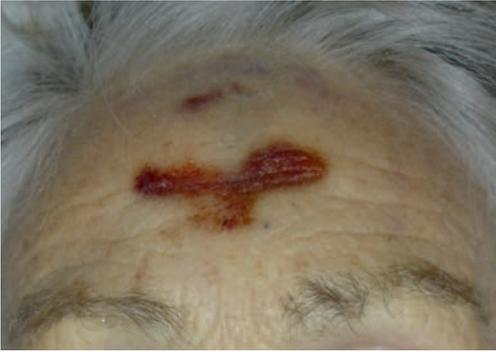

Abb. 5-17 Agonale Sturzverletzung als beinahe avitale symmetrische Hauteintrocknung in der Stirnmitte



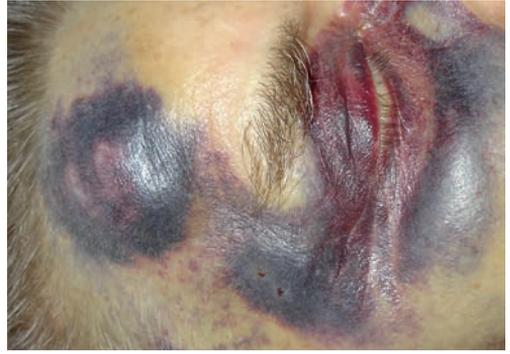

Abb. 5-19 Agonale Sturzverletzung der rechten Stirn-Augen-Region



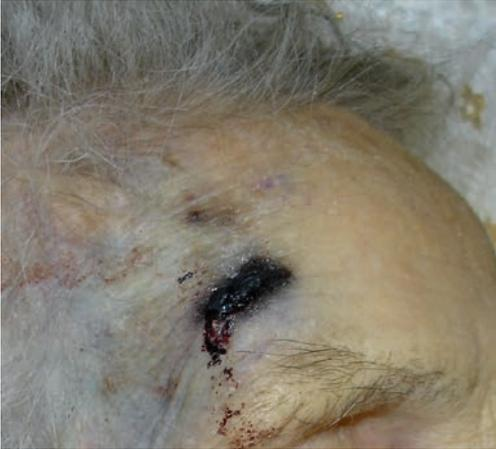

Abb. 5-18 Agonale Sturzverletzung mit unterbluteter und verkrusteter Hautdurchtrennung



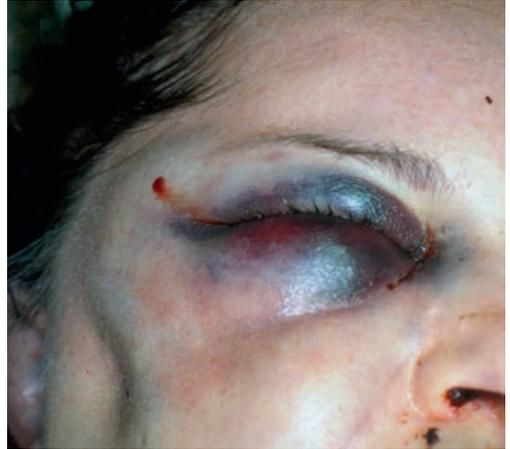

Abb. 5-20 Prellung der rechten Periorbitalregion

Misshandlungsfolgen: Faustschläge sind oft mit imprimierender Gewalt gegen dieselbe Region verbunden: Prellungen des Augapfels mit Brüchen des Augenhöhlenbodens (sog. Blow-out-Fraktur), Zahnlockerungen, Wangenschleimhautläsionen korrespondierend zu den Zahnreihen (Abb. 5-20 bis 5-24).

Zur Differenzierung von agonalen Sturzverletzungen und Misshandlungsfolgen ist nicht der Einzelbefund, sondern das gesamte Verletzungsmuster mit Bezug zur Auffindungssituation zu bewerten. Eine rechtsmedizinische Begutachtung nur anhand einer sogenannten Bildanlage bleibt unter anderem wegen fehlender Wiedergabe morphologischer Details, fraglicher Qualität der Farbwiedergabe und fehlender vollständiger körperlicher Untersuchung mit eingeschränktem Beweiswert in ihren Möglichkeiten begrenzt.



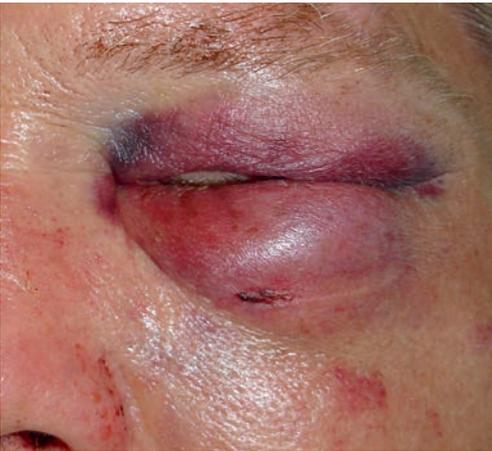

Abb. 5-21 Prellung des linken Auges nach Faustschlag



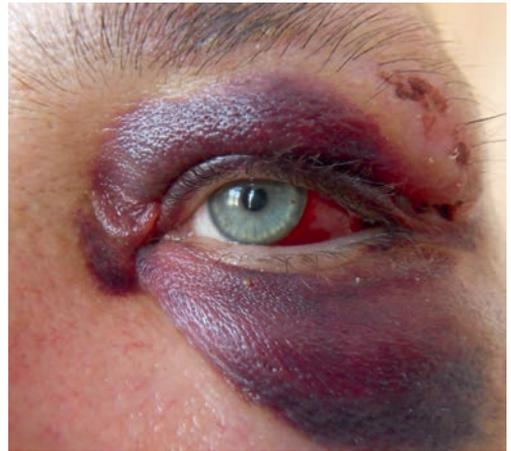

Abb. 5-22 Prellung des linken Auges nach Faustschlag beim Lebenden



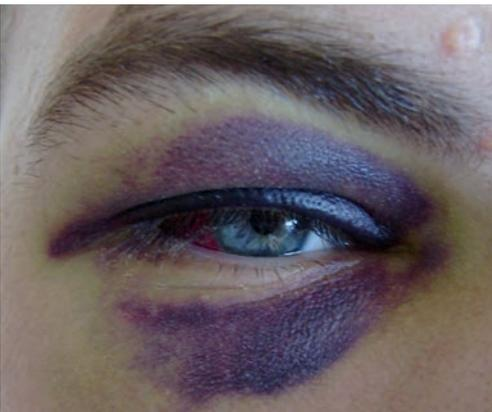

Abb. 5-23 Prellung des rechten Auges nach Faustschlag beim Lebenden



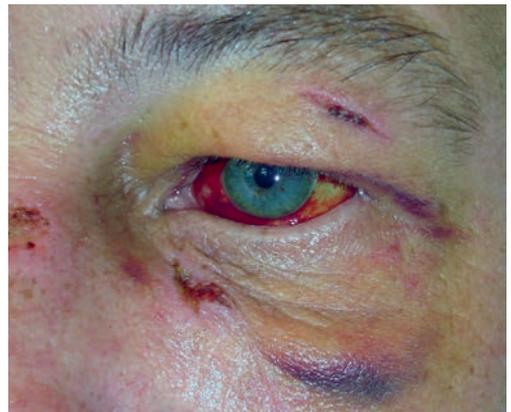

Abb. 5-24 Mehrere Tage zurückliegende Prellung des linken Auges nach Faustschlag beim Lebenden